



Paciente: ROMULO DOS SANTOS DE JESUS POLZIN

Idade: 39 **Sexo:** M

Solicitante: Dr(a) Guilherme Aguiar Assmann **Data de Realização:** 04/12/2024 17:24

Análise USP

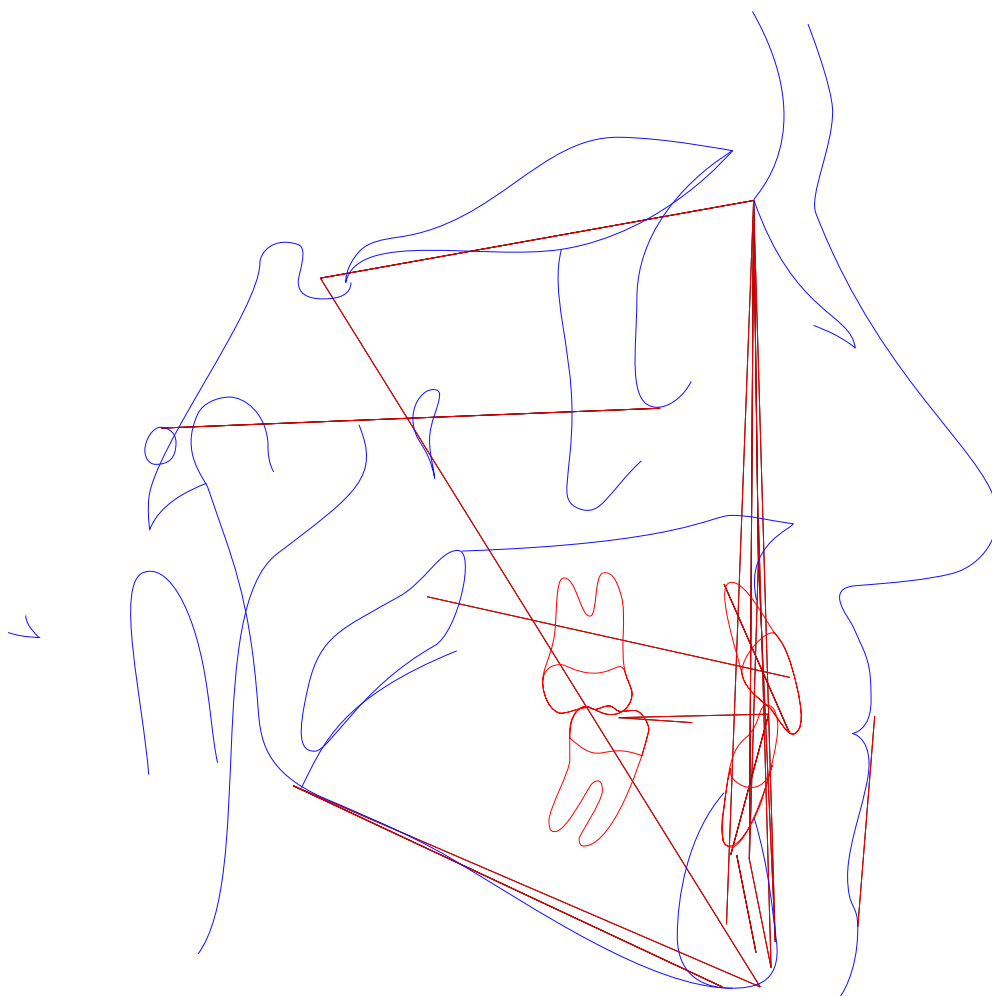



Paciente: ROMULO DOS SANTOS DE JESUS POLZIN

Idade: 39 **Sexo:** M

Solicitante: Dr(a) Guilherme Aguiar Assmann **Data de Realização:** 04/12/2024 17:24

Análise USP

	Fator	Valor Obtido	Padrão	Desvio	Classe	Representação Gráfica
1	N-Pog.Po.Orb (N-Pog.Po.Orb)	89,393°	88 ± 1	1,393	---	
2	NAP ((f)NA.APog)	-1,761°	0 ± 2	-1,761	Perfil reto	
3	S-N.A (S-N.A)	80,596°	82 ± 2	-1,404	Bom posicionamento	
4	S-N.B (S-N.B)	79,462°	80 ± 2	-0,538	Bom posicionamento	
5	A-N.B ((A-N).(N-B))	1,134°	2 ± 2	-0,866	Cl I esquelética	
6	S-N.D (S-N.D)	77,684°	76 ± 0	1,684	---	
7	N-S.Gn (N-S.Gn)	68,363°	67 ± 0	1,363	---	
8	SN.Ocl (S-N.Ppd-iii)	8,83°	14 ± 0	-5,17	---	
9	S-N.Go-Me (S-N.Go-Me)	35,303°	32 ± 0	3,303	---	
10	Go-Gn.Ocl (Go-Gn.Ocl)	19,414°	18 ± 0	1,414	---	
11	1/.1 ((Ais-lis).(Aii-iii))	141,205°	131 ± 0	10,205	---	
12	1/.NS (1/.NS)	103,555°	103 ± 0	0,555	---	
13	/1-Orbita (/1-Orbita)	1,731mm	5 ± 0	-3,269	---	
14	1/.NA (1/.NA)	22,959°	22 ± 5	0,959	Bom posicionamento	
15	1/-NA (1/-NA)	4,076mm	4 ± 0	0,076	Incisivo superior protuído	
16	/1.NB ((iii-Aii).(N-B))	14,702°	25 ± 4	-10,298	Incisivo superior lingualizado	
17	/1-NB (iii-(N-B))	2,579mm	4 ± 0	-1,421	Bom posicionamento	
18	/1-NPog (iii-(N-Pog))	0,005mm	0 ± 0	0,005	---	
19	H.N-B (H.N-B)	4,207°	10,5 ± 1,5	-6,293	---	
20	H-Nariz (Pn-LsPog')	14,756mm	10 ± 1	4,756	---	
21	Pog-NB (Pog-(N-B))	3,715mm	---	4,756	---	
22	Eminência Mentoniana (B-E-Go-Me)	9,232mm	7 ± 1	2,232	---	
23	FMIA ((Po-Or).(Aii-iii))	72,649°	68 ± 0	4,649	---	
24	FMA ((Go-Me).(Po-Or))	27,414°	25 ± 0	2,414	---	

Página 3



Paciente: ROMULO DOS SANTOS DE JESUS POLZIN
Idade: 39 **Sexo:** M
Solicitante: Dr(a) Guilherme Aguiar Assmann **Data de Realização:** 04/12/2024 17:24

ANÁLISE SINTÉTICA

Análise USP

NAP:	Perfil reto
S-N.A:	Bom posicionamento
S-N.B:	Bom posicionamento
A-N.B:	Cl I esquelética
1/.NA:	Bom posicionamento
1/-NA:	Incisivo superior protuído
/1.NB:	Incisivo superior lingualizado
/1-NB:	Bom posicionamento